

Gäller för: Radiologisk mottagning NÄL, Radiologisk mottagning Uddevalla Sjukhus

Giltig från: 2025-08-21

Innehållsansvar: Sanna Axelsson, (sanpa5), Sektionsledare

Giltig till: 2027-08-21

Godkänd av: Marianna Fehér, (marfe24), Överläkare

Främmande kropp – Barn

Metodbok Konventionell röntgen

Gemensam rutin för att utföra undersökning på ett säkert och enhetligt sätt.

Förändringar sedan föregående version

Inga förändringar.

Inför undersökningen

Frågeställning	Läge av främmande kropp
Undersökningskod	461100b Hals thorax buk översikt, främmande kropp,barn
Strålskydd	Se kapitel 4.2 och 5.1 i Strålskydd vid undersökningar och behandlingar med röntgenstrålning
Arbetsplats	Adora T3
Detektor	Stor i potter <i>alternativt</i> Liten för liggande undersökning
Övrigt	Utförs liggande (små barn) eller stående. Barn under 20 kg – EJ raster. På mindre barn tas lunga och buk på samma bild. Bildtagning utifrån anamnes.
Bildtagning	<ol style="list-style-type: none">1. Sida näsa - hals2. Frontal lunga3. Frontal buk

Bildtagning

Stående eller liggande undersökning

Sida näsa-hals

Från orbita kanten ner till och med jugulum.

Näsans spets ska vara med.

Nerdragna axlar.

Kriterier

Orbitakant till aortabågen avbildad.

Sida näsa-hals



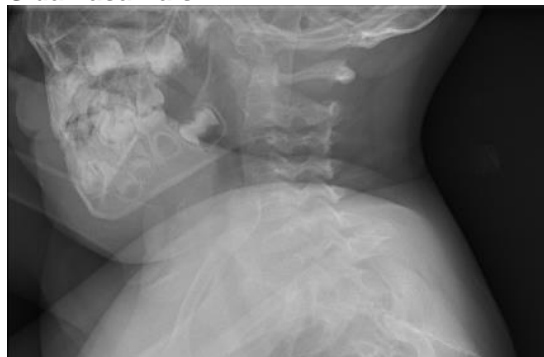

Frontal lunga

Vrid fram patientens axlar så att skulderbladen projiceras bort från lungorna.

Centrera så att hela lungan kommer med.

Frontalen ska vara helt rak (ingen rotation i bilden).

Inandad bild.

Kriterier

Hela lungorna avbildade.

Frontal lunga



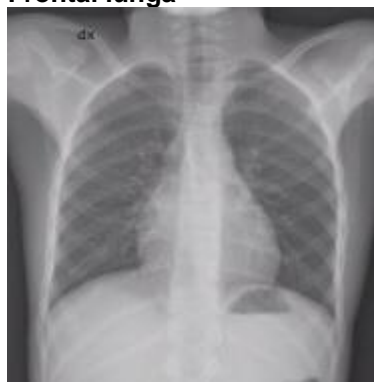

Frontal buk

Från diafragma till nedanför symfysen.

Inandad bild.

Kriterier

Diafragma avbildad med marginal.

Frontal buk



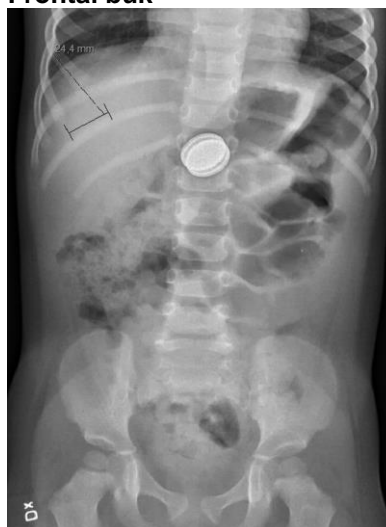

Information om handlingen

Handlingstyp: Rutin

Gäller för: Radiologisk mottagning NÄL, Radiologisk mottagning
Uddevalla Sjukhus

Innehållsansvar: Sanna Axelsson, (sanpa5), Sektionsledare

Godkänd av: Marianna Fehér, (marfe24), Överläkare

Dokument-ID: NU10095-1819752655-307

Version: 5.0

Giltig från: 2025-08-21

Giltig till: 2027-08-21