

Gäller för: Radiologisk mottagning NÄL, Radiologisk mottagning Uddevalla Sjukhus

Giltig från: 2025-01-21

Innehållsansvar: Sanna Axelsson, (sanpa5), Sektionsledare

Giltig till: 2027-01-21

Godkänd av: Marianna Fehér, (marfe24), Överläkare

# Finger – Fraktur, utredning

## Metodbok Konventionell röntgen

Gemensam rutin för att utföra undersökning på ett säkert och enhetligt sätt.

## Förändringar sedan föregående version

Inga förändringar.

### Inför undersökningen

**Frågeställning**

- Fraktur
- Utredning

**Strålskydd**

Se kapitel 4.2 och 5.1 i

[Strålskydd vid undersökningar och behandlingar med röntgenstrålning](#)

**Arbetsplats**

Adora  
T3

**Detektor**

Liten

**Bildtagning**

1. Frontal
2. Sida

**Övrigt**

Märk fingrarna med blysiffror

## Bildtagning

### Frontal

Lägg handen volart mot detektorn/bildplattan.

Centrera på aktuellt ställe.

Om fingrarna är böjda, lägg handen med dorsalsidan mot detektorn/bildplattan.

Försök vinkla in i lederna.

### Frontal höger



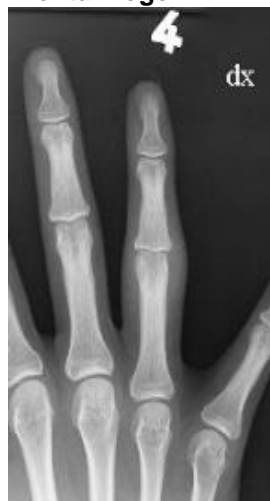

### Frontal vänster



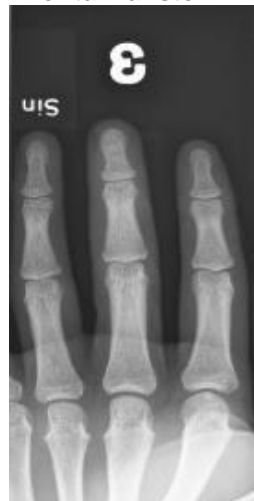

### Sida

Lägg hand och fingrar på sidan.

Försök få aktuellt finger så nära detektorn/bildplattan som möjligt.

Centrera på aktuellt ställe.

#### Kriterier

Falangernas kondyler ska projiceras över varandra/rak sida.

### Sida höger



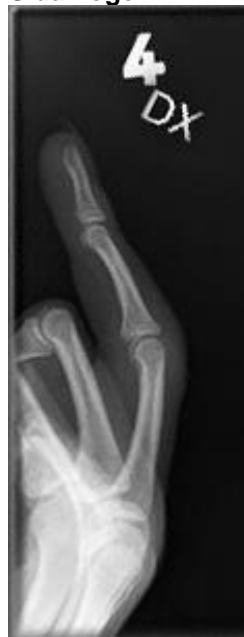

### Sida vänster



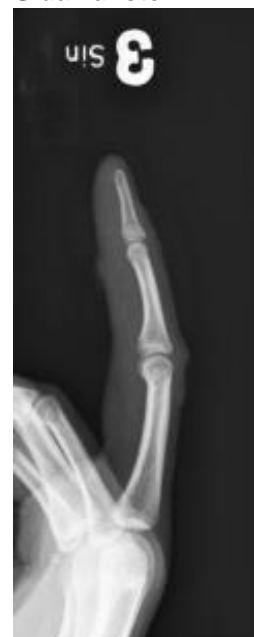

# Information om handlingen

**Handlingstyp:** Rutin

**Gäller för:** Radiologisk mottagning NÄL, Radiologisk mottagning  
Uddevalla Sjukhus

**Innehållsansvar:** Sanna Axelsson, (sanpa5), Sektionsledare

**Godkänd av:** Marianna Fehér, (marfe24), Överläkare

**Dokument-ID:** NU10095-1819752655-300

**Version:** 4.0

**Giltig från:** 2025-01-21

**Giltig till:** 2027-01-21