

Gäller för: Radiologisk mottagning NÄL, Radiologisk mottagning Uddevalla Sjukhus

Giltig från: 2025-02-12

Innehållsansvar: Sanna Axelsson, (sanpa5), Sektionsledare

Giltig till: 2027-02-12

Godkänd av: Marianna Fehér, (marfe24), Överläkare

# Lungor – Hälsokontroll

## Metodbok Konventionell röntgen

Gemensam rutin för att utföra undersökning på ett säkert och enhetligt sätt.

## Förändringar i denna version

Inga förändringar.

### Inför undersökningen

**Frågeställning** Hälsokontroll

**Strålskydd** Se kapitel 4.2 och 5.1 i [Strålskydd vid undersökningar och behandlingar med röntgenstrålning](#)

**Arbetsplats** Adora  
T3

**Detektor** Stor i potter

**Övrigt** Hälsokontroll på gravida kvinnor utförs under graviditetsvecka 28-32.

**Bildtagning** 1. Frontal

## Bildtagning

### Frontal

Vrid fram patientens axlar så att skulderbladen projiceras bort från lungorna.

Frontalen ska vara helt rak.

Ordentligt inandade bilder.

### Kriterier

Väl inandad bild. Hela lungan ska avbildas. Eventuellt tas en kompletterande bild över baserna.

### Frontal bedside



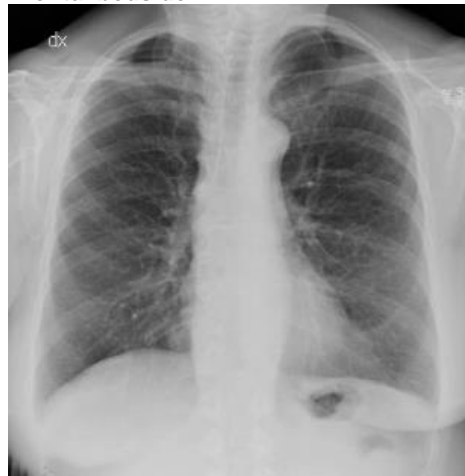

# Information om handlingen

**Handlingstyp:** Rutin

**Gäller för:** Radiologisk mottagning NÄL, Radiologisk mottagning  
Uddevalla Sjukhus

**Innehållsansvar:** Sanna Axelsson, (sanpa5), Sektionsledare

**Godkänd av:** Marianna Fehér, (marfe24), Överläkare

**Dokument-ID:** NU10095-1819752655-21

**Version:** 3.0

**Giltig från:** 2025-02-12

**Giltig till:** 2027-02-12